

Если у животного имелся скелет головы, изображённый на рисунке 4, то для этого животного, вероятнее всего, были характерны

- 1) волосяной покров
- 2) смешанная кровь
- 3) трёхкамерное сердце
- 4) копчиковая железа
- 5) млечные железы

*Запишите в ответе цифры, под которыми указаны выбранные характеристики.*



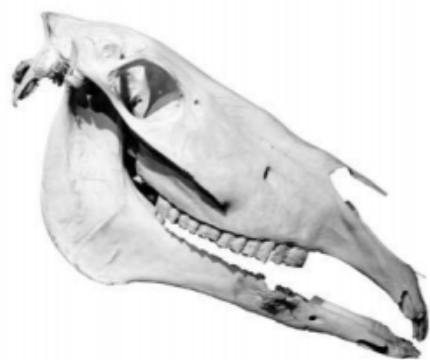

*Рисунок 4*

РЕШУ ВПР.РФ