

Если у животного имелся скелет головы, изображённый на рисунке 4, то для этого животного, вероятнее всего, было характерно

- 1) волосяной покров
- 2) смешанная кровь
- 3) трёхкамерное сердце
- 4) копчиковая железа

Запишите в ответе цифру, под которой указана выбранная характеристика.



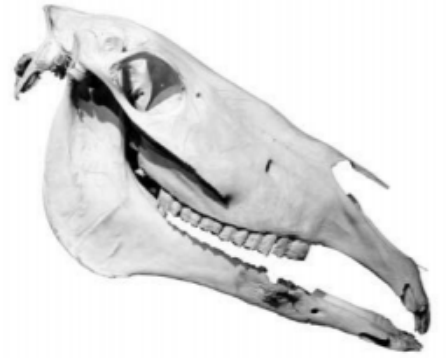

*Рисунок 4*

РЕШУВПР.РФ